

M/S : médecine sciences



Sphingomyélinases et ostéogenèse imparfaite **Sphingomyelinases and osteogenesis imperfecta**

Isabelle Aubin et Jean-Louis Guénet

Volume 21, numéro 12, décembre 2005

URI : <https://id.erudit.org/iderudit/012008ar>

[Aller au sommaire du numéro](#)

Éditeur(s)

SRMS: Société de la revue médecine/sciences
Éditions EDK

ISSN

0767-0974 (imprimé)
1958-5381 (numérique)

[Découvrir la revue](#)

Citer cet article

Aubin, I. & Guénet, J.-L. (2005). Sphingomyélinases et ostéogenèse imparfaite.
M/S : médecine sciences, 21(12), 1034–1035.

Tous droits réservés © M/S : médecine sciences, 2005

Cet document est protégé par la loi sur le droit d'auteur. L'utilisation des services d'Érudit (y compris la reproduction) est assujettie à sa politique d'utilisation que vous pouvez consulter en ligne.

<https://apropos.erudit.org/fr/usagers/politique-dutilisation/>

érudit

Cet article est diffusé et préservé par Érudit.

Érudit est un consortium interuniversitaire sans but lucratif composé de l'Université de Montréal, l'Université Laval et l'Université du Québec à Montréal. Il a pour mission la promotion et la valorisation de la recherche.

<https://www.erudit.org/fr/>

Spingomyélinases et ostéogenèse imparfaite

Isabelle Aubin, Jean-Louis Guénet

Département de Biologie du développement,
Institut Pasteur, 25, rue du Docteur Roux,
75724 Paris Cedex 15, France.

guenet@pasteur.fr

Le syndrome d'ostéogenèse imparfaite regroupe un ensemble de maladies d'origine génétique qui affectent principalement les os, mais aussi les dents et parfois la peau. Le syndrome en question affecte environ un nouveau-né pour 15 000 naissances et se classe donc parmi les maladies « orphelines ». La nature et la sévérité des symptômes sont très variables, mais une caractéristique commune à tous les patients est une grande fragilité osseuse qui se traduit par des fractures « spontanées » et dont découle l'appellation de « maladie des os de verre ». Une première classification établie en 1979 et reflétant la diversité du spectre clinique recensait quatre grands types d'ostéogenèse imparfaite (I à VI) tous liés à des mutations affectant les gènes codant pour les chaînes $\alpha 1$ ou $\alpha 2$ du procollagène de type I (*COL1A1* et *COL1A2*) [1]. La classification en question a été révisée récemment et étendue à trois nouveaux types (V à VII) qui regroupent 10 % à 15 % des cas [2]. Pour ces trois derniers types, aucune mutation n'a été identifiée dans les gènes du collagène.

De nombreux modèles animaux d'ostéogenèse imparfaite, avec un défaut du collagène, ont été décrits et ont permis d'améliorer notre connaissance de la physiopathologie de ces maladies chez l'homme. La mutation récessive *fragilitas ossium* (symbole *fro*) (Figure 1), découverte à l'Institut Pasteur (Paris, France) il y a plusieurs années, est le seul modèle d'ostéogenèse imparfaite non collagène-dépendante. Cette particularité fait de cette souris un modèle intéressant pour la recherche de gènes encore inconnus mais susceptibles d'être

impliqués dans l'ostéogenèse. Le clonage de la mutation *fro* constitue aussi un point de départ pour l'identification de gènes candidats impliqués chez des patients atteints d'ostéogenèse imparfaite non collagène-dépendante.

Les premières études cliniques histologiques et radiographiques effectuées sur les mutants *fro/fro* ont mis en évidence un défaut de minéralisation, d'importantes déformations du squelette, un rachitisme, ainsi qu'une relative fragilité des homozygotes pendant les premiers jours de la vie [3] (Figure 2). Ces observations initiales ont été largement confirmées et validées par les travaux de Muriel *et al.*, qui ont écarté l'hypothèse d'un défaut du collagène de type I [4], puis par ceux de Sillence *et al.* [5]. Plus récemment, en collaboration avec l'équipe de Michel Goldberg de la Faculté de chirurgie dentaire de Montrouge (France), nous avons décrit, chez les mutants, un phénotype de dentinogenèse imparfaite, un symptôme que l'on retrouve chez de nombreux patients atteints d'ostéogenèse imparfaite.

Par une approche de clonage positionnel, nous avons localisé la mutation *fro* sur le chromosome 8 dans un intervalle de 980 kb contenant 26 gènes. Compte tenu de leur profil d'expression et des données de la littérature, 10 de ces gènes ont été retenus comme des candidats de premier ordre. Le profil d'expression analysé chez des souris de 3 jours, homozygotes (*fro/fro*) et sauvages (+/+), en amplifiant par RT-PCR les exons terminaux des ADNs des 10 gènes candidats, nous a orienté sur le gène *Smpd3* codant pour la sphingomyélinase neutre 2 (nSMase2). L'ana-

lyse de la séquence génomique de l'allèle *Smpd3* chez les mutants a révélé une délétion de 1758 pb, impliquant la fin de l'intron 8 et le site accepteur d'épissage, la totalité de la séquence codante de l'exon 9, ainsi qu'une partie du 3' UTR. Le séquençage du transcrit mutant nous a permis de vérifier que la partie non délétée de l'intron 8 était transcrite chez les souris *fro/fro*. Cette séquence s'achève par un codon stop en amont de la délétion, ce qui suggère que, lors de sa traduction, 13 acides aminés d'origine intronique se substituent chez les mutants aux 33 acides aminés terminaux de la protéine normale. Ce remaniement entraîne la perte d'une histidine nécessaire à l'activité catalytique de la protéine et aboutit à la perte de l'activité enzymatique chez les souris mutantes. Cette hypothèse a été confirmée par le laboratoire de Robert Salvayre (Inserm U.466, Toulouse, France), par la démonstration d'une activité quasi inexistante de la nSMase2 chez les souris *fro/fro* et comparable à celle mesurée chez des souris *Smpd3*^{-/-}, qui présentent également des malformations du squelette [6].

Les sphingomyélinases (SMases), également appelées sphingomyéline-phosphodiesterases (SMPD), interviennent dans le catabolisme de la sphingomyéline, l'un des principaux constituants des bicouches lipidiques des membranes. Il s'agit d'enzymes ubiquitaires qui hydrolysent la sphingomyéline en phosphocholine et céramide. Les céramides sont ensuite hydrolysés par une céramidase en sphingosine, laquelle est, à son tour, phosphorylée par une kinase pour donner la sphingosine-1-phosphate, ou S1P.



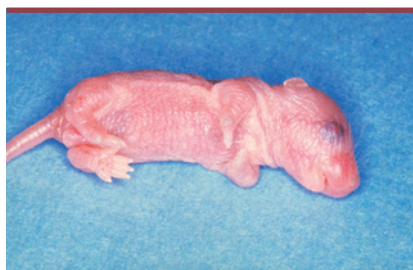

Figure 1. Souriceau nouveau-né fro/fro. La déformation des membres, notamment antérieurs, est très évidente dès la naissance. Le phénotype s'améliorera avec l'âge.

Les enzymes et métabolites de la voie sphingomyéline/céramide interviennent dans de nombreux mécanismes de signalisation, ainsi que dans la régulation de processus cellulaires majeurs tels que la prolifération cellulaire, l'apoptose ou encore la cytodifférenciation.

Les sphingomyélinases et les métabolites de la voie sphingomyéline/céramide sont décrits comme des facteurs inhibant la résorption osseuse [7]. Ils interviennent également dans le déclenchement et la régulation de la minéralisation des matrices dentaires et osseuses [8, 9] et dans la régulation du contrôle hypothalamo-hypophysaire du développement [6].

Le S1P est également un facteur favorisant l'angiogenèse [10] ainsi que la prolifération et la survie des ostéoblastes [11]. Les souris invalidées pour le récepteur S1P1 du S1P présentent d'ailleurs, elles aussi, de sévères anomalies des membres, indiquant que le S1P joue un rôle important dans la mise en place des structures osseuses [12]. Les différentes voies de régulation de l'ostéogenèse impliquant SMPD3 ne sont

pas encore parfaitement décryptées, mais il est désormais évident que la sphingomyélinase neutre 2 est un facteur important de régulation du développement osseux. La souris *fragilitas ossium* en est un bon exemple. ♦

Sphingomyélinases and osteogenesis imperfecta

RÉFÉRENCES

1. Sillence DO, Senn A, Danks DM. Genetic heterogeneity in osteogenesis imperfecta. *J Med Genet* 1979 ; 16 : 101-16.
2. Rauch F, Glorieux FH Osteogenesis imperfecta. *Lancet* 2004 ; 363 : 1377-85.
3. Guenet JL, Stancu R, Maroteaux P, et al. Fragilitas ossium : a new autosomal recessive mutation in the mouse. *J Hered* 1981 ; 72 : 440-1.
4. Muriel MP, Bonaventure J, Stancu R, et al. Morphological and biochemical studies of a mouse mutant (fro/fro) with bone fragility. *Bone* 1991 ; 12 : 241-8.
5. Sillence DO, Ritchie HE, Dibbawayan T, et al. Fragilitas ossium (fro/fro) in the mouse : a model for a recessively inherited type of osteogenesis imperfecta. *Am J Med Genet* 1993 ; 45 : 276-83.
6. Stoffel W, Jenke B, Block B, et al. Neutral sphingomyelinase 2 (smpd3) in the control of postnatal growth and development. *Proc Natl Acad Sci USA* 2005 ; 102 : 4554-9.
7. Takeda H, Ozaki K, Yasuda H, et al. Sphingomyelinase and ceramide inhibit formation of F-actin ring in and bone resorption by rabbit mature osteoclasts. *FEBS Lett* 1998 ; 422 : 255-8.
8. Goldberg M, Boskey AL. Lipids and biomineralizations. *Prog Histochem Cytochem* 1996 ; 31 : 1-187.
9. Wu LN, Genge BR, Kang MW, et al. Changes in phospholipids extractability and composition accompany mineralization of chicken growth plate cartilage matrix vesicles. *J Biol Chem* 2002 ; 277 : 5126-33.
10. Chae SS, Paik JH, Allende ML, et al. Regulation of limb development by the sphingosine 1-phosphate receptor S1p1/EDG-1 occurs via the hypoxia/VEGF axis. *Dev Biol* 2004 ; 268 : 441-7.
11. Grey A, Xu X, Hill B, et al. Osteoblastic cells express phospholipid receptors and phosphatases and proliferate in response to sphingosine-1-phosphate. *Calcif Tissue Int* 2004 ; 74 : 542-50.
12. Hla T. Physiological and pathological actions of sphingosine 1-phosphate. *Semin Cell Dev Biol* 2004 ; 15 : 513-20.

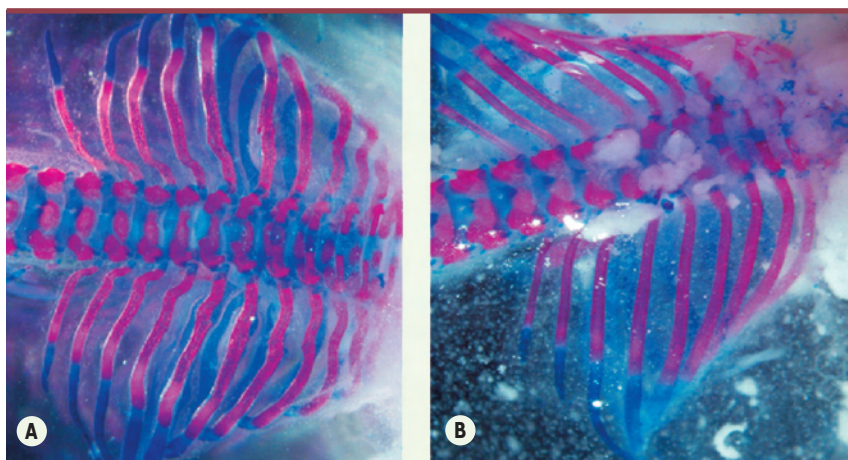

Figure 2. Colorations de squelettes thoraciques au rouge d'alizarine/bleu alcian. A. Photographie présentant une vue dorsale d'une souris de phénotype sauvage du même âge. Les côtes présentent un aspect harmonieux et régulier. B. Photographie présentant une vue dorsale d'une souris de phénotype mutant âgée d'un jour. On peut noter une importante malformation des côtes ainsi que de nombreuses fractures.